

Billeder af traumetænder.

Figur 1:



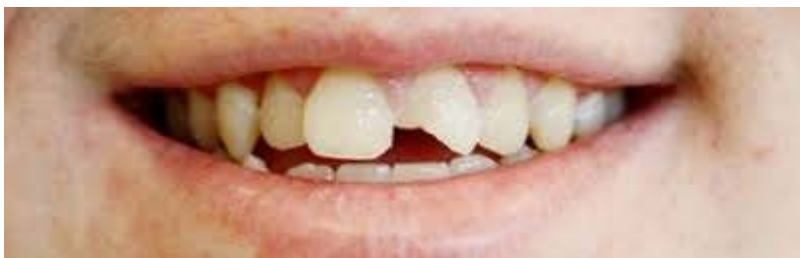

Til figur 1: Skade på permanent tand +1

Figur 2:



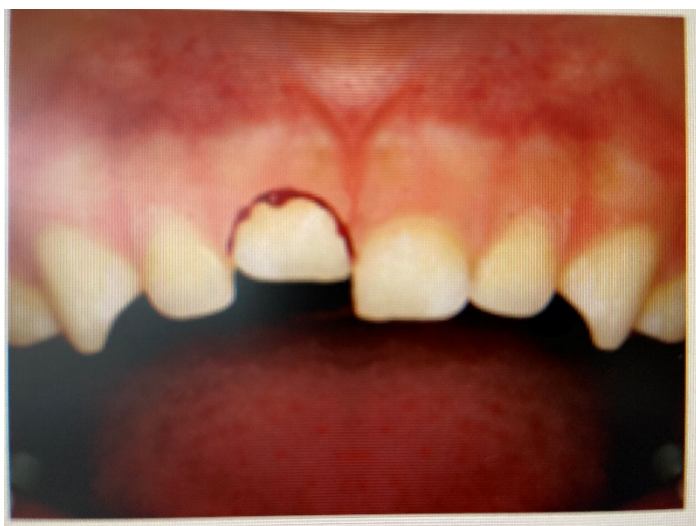

Til figur 2: Intrusion af 01+ (tanden er skubbet op i knoglen)

Figur 3:



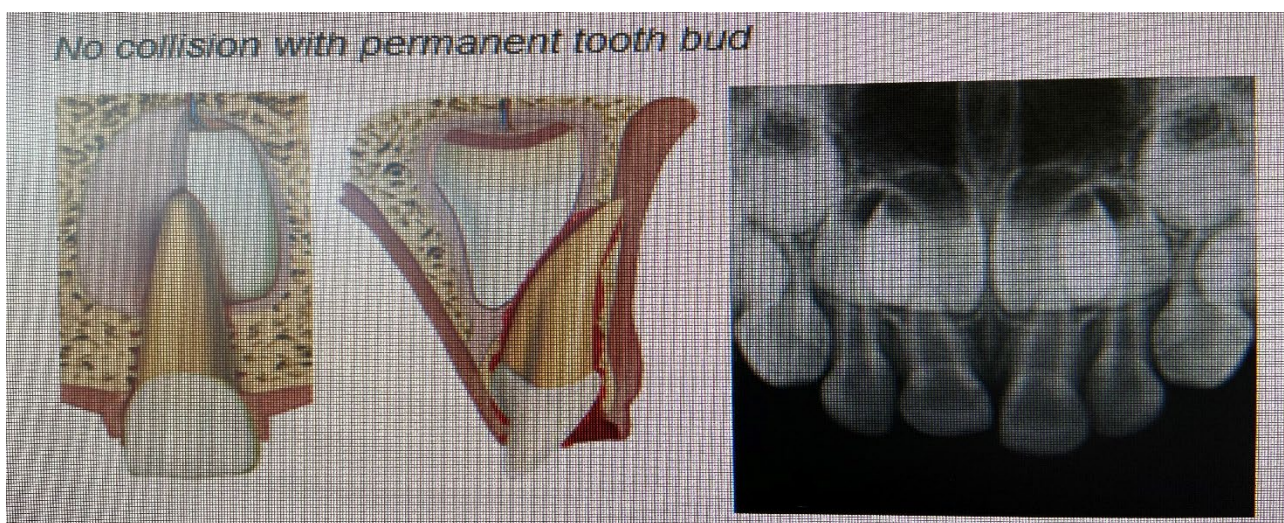

Til figur 3: Billedet ovenfor viser at der ikke er sket skade på den permanente tand.

Figur 4:



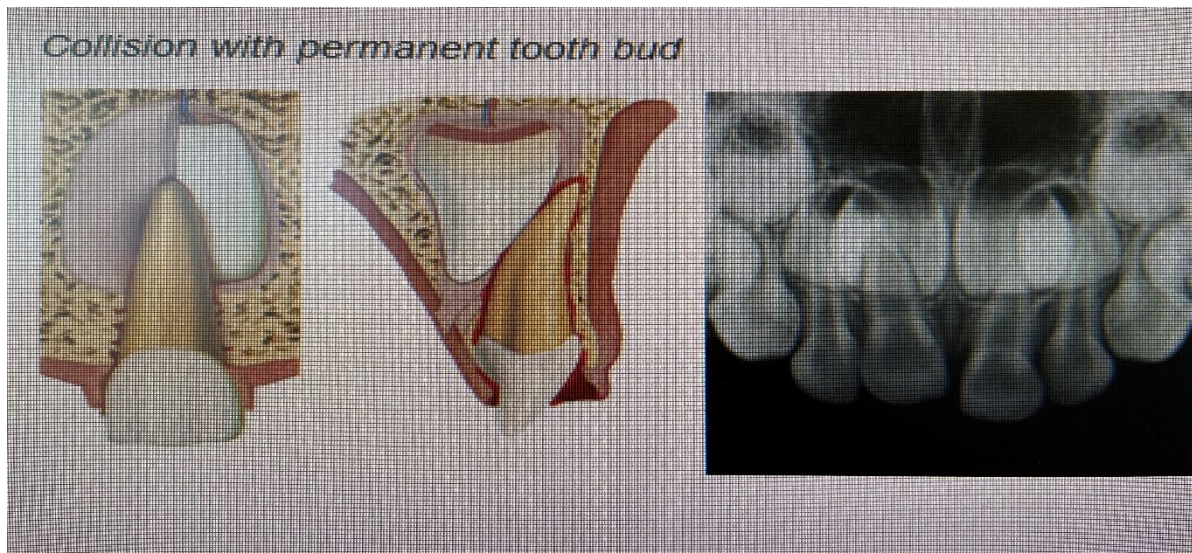

Til figur 4: Billedet ovenfor viser at der er sket skade på den permanente tand.

Figur 5:



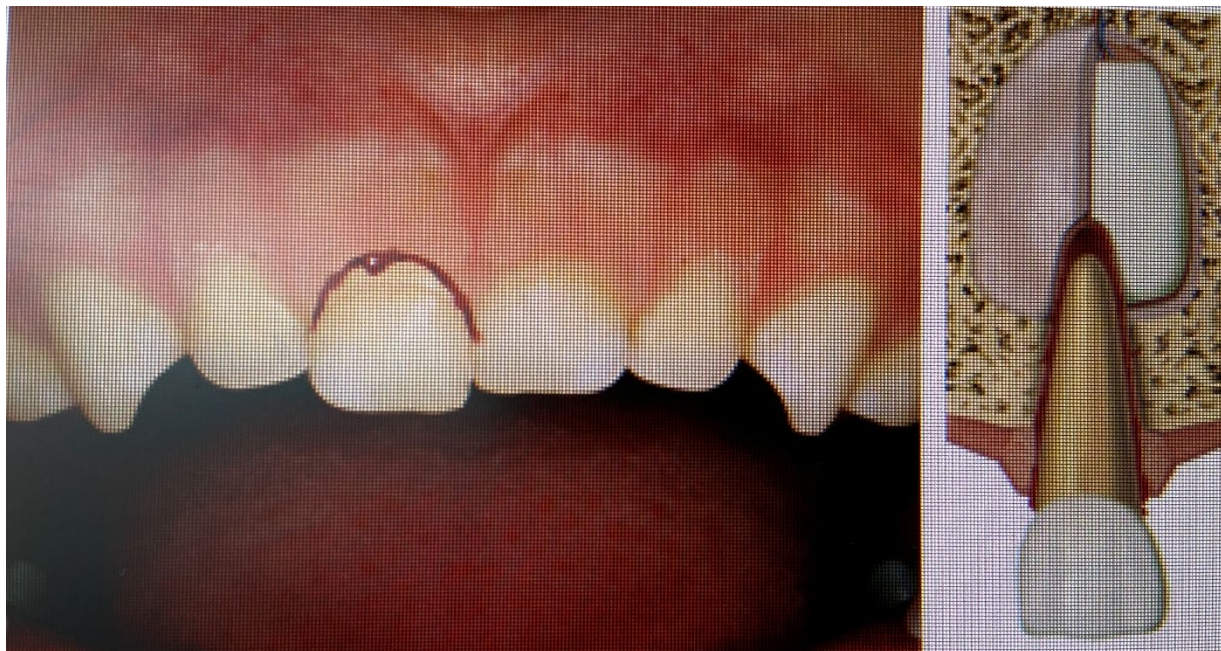

Til figur 5: Her ses en extrusion af O1+. Her kan barnet ikke bide sammen som normalt.

Figur 6:



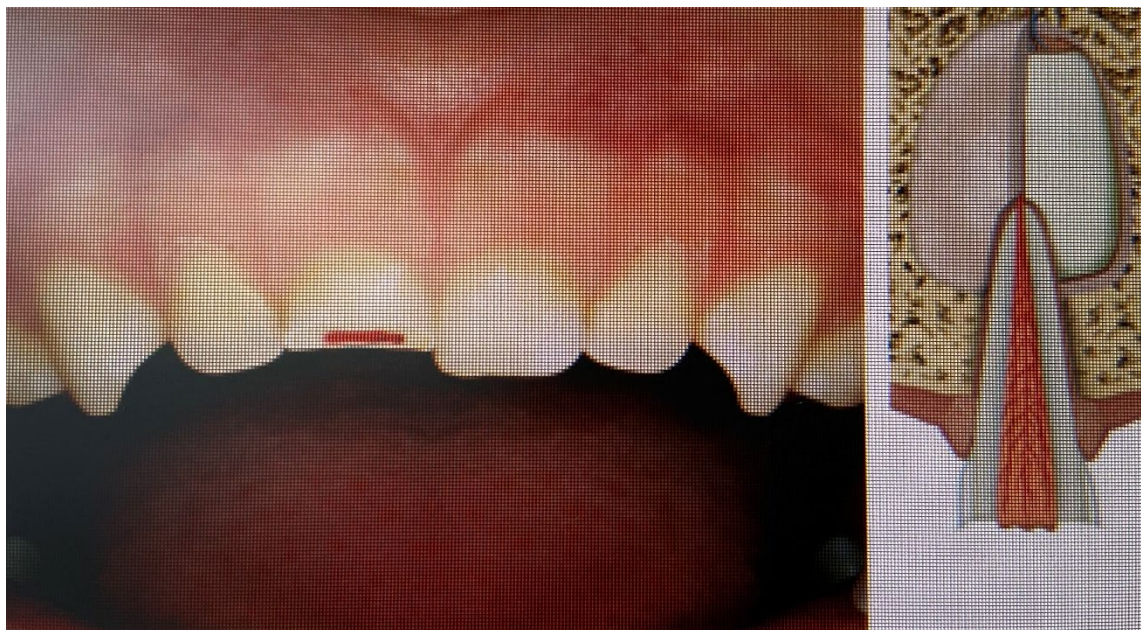

Til figur 6: Her ses fracture coronae complicata. Fraktur med kommunikation til pulpa.